

AKUT MEZENTERİK İSKEMİDE İNVAZİV GİRİŞİM

FIRAT ÜNİVERSİTESİ KARDİYOLOJİ KLİNİĞİ

DR. MUSTAFA NECATİ DAĞLI

DR. MEHMET ALİ KOBAT

OLGU

- 79 yaşında bayan
- Ht yok
- Dm yok
- Sigara yok
- 3 saatlik karın ağrısı ile acil servise başvurdu

Batın BT

- Trunkus çölyakus proksimalinde %95 tromboze lezyon
- SMA orta kesiminde %90 darlığa sebep olan darlık

Anjiografi: SMA



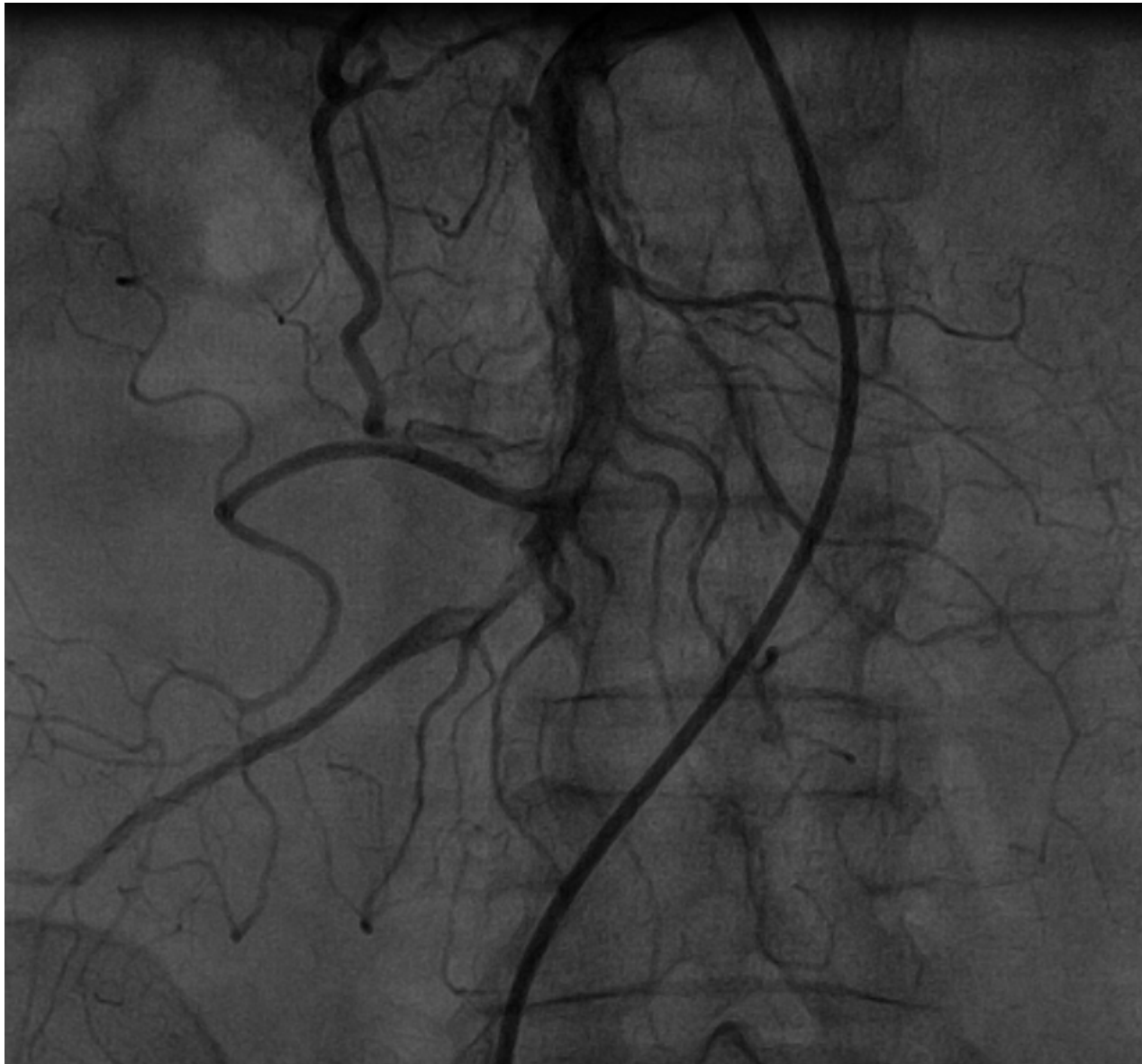

SMA stentlendi



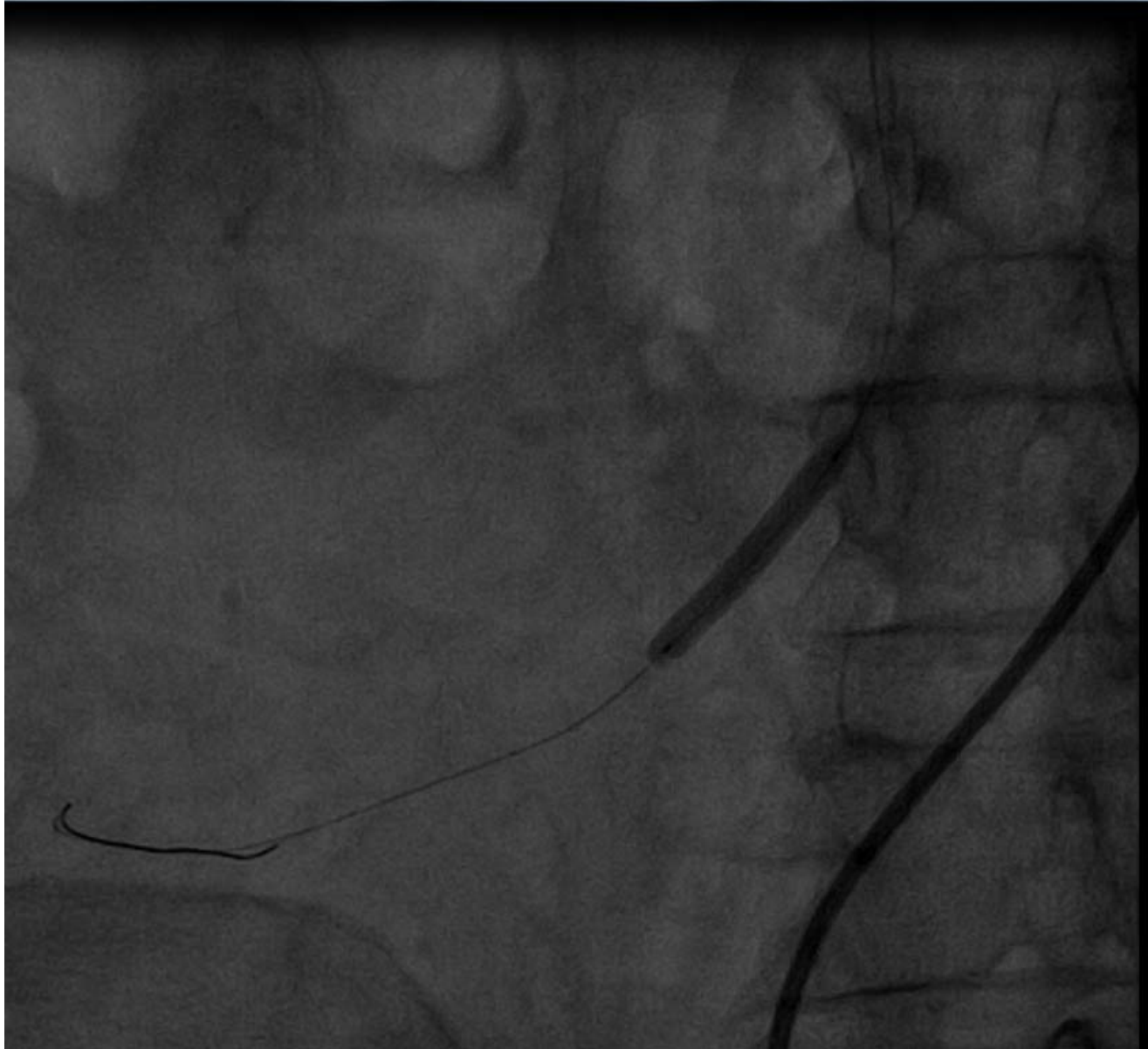

Stentleme sonrası



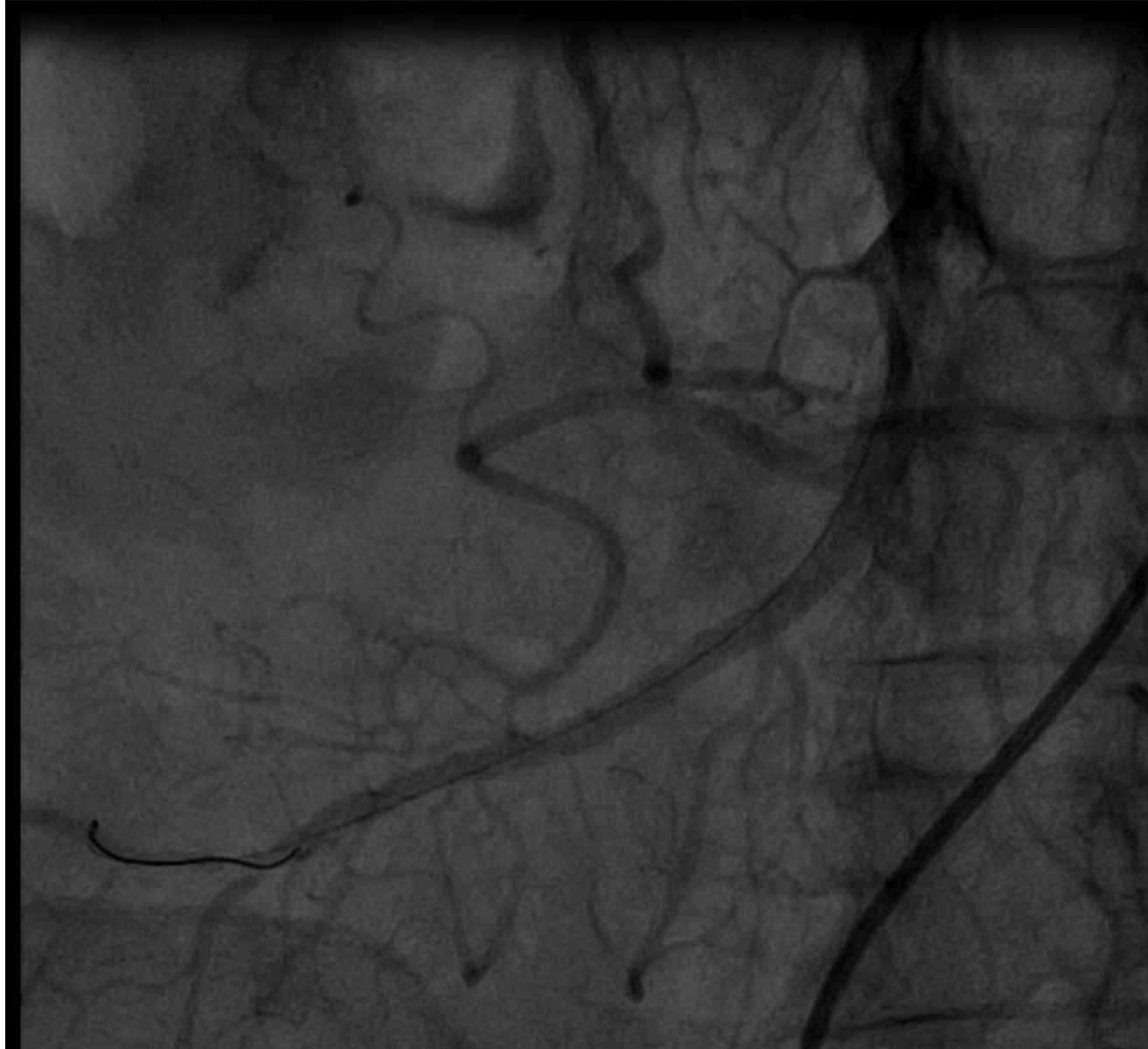

- Daha sonra trunkus çölyakus anjiyografisi yapıldı
- Ostial %100



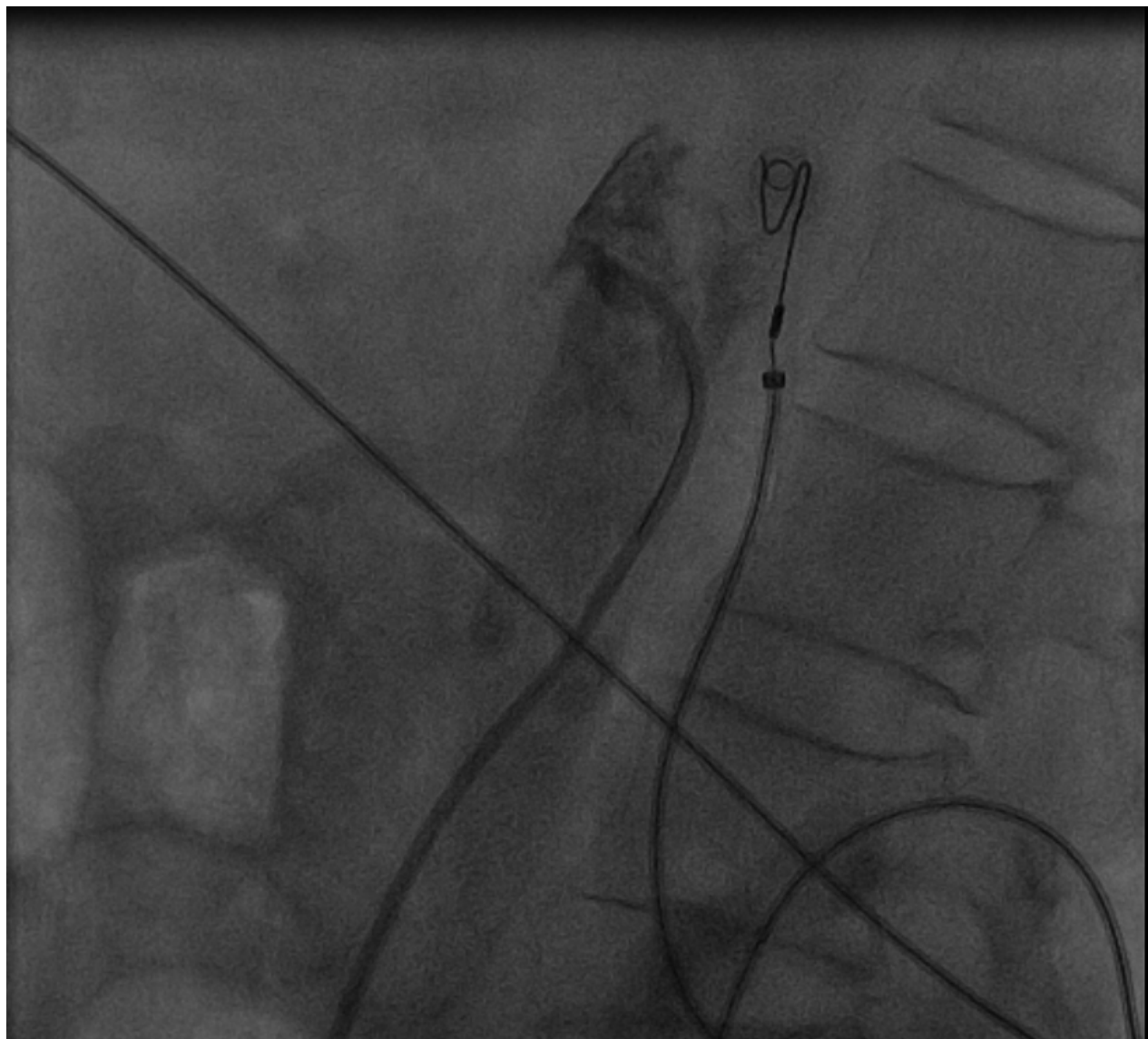

Telle geilip defalarca balonlandı ve
sonrasında stentlendi



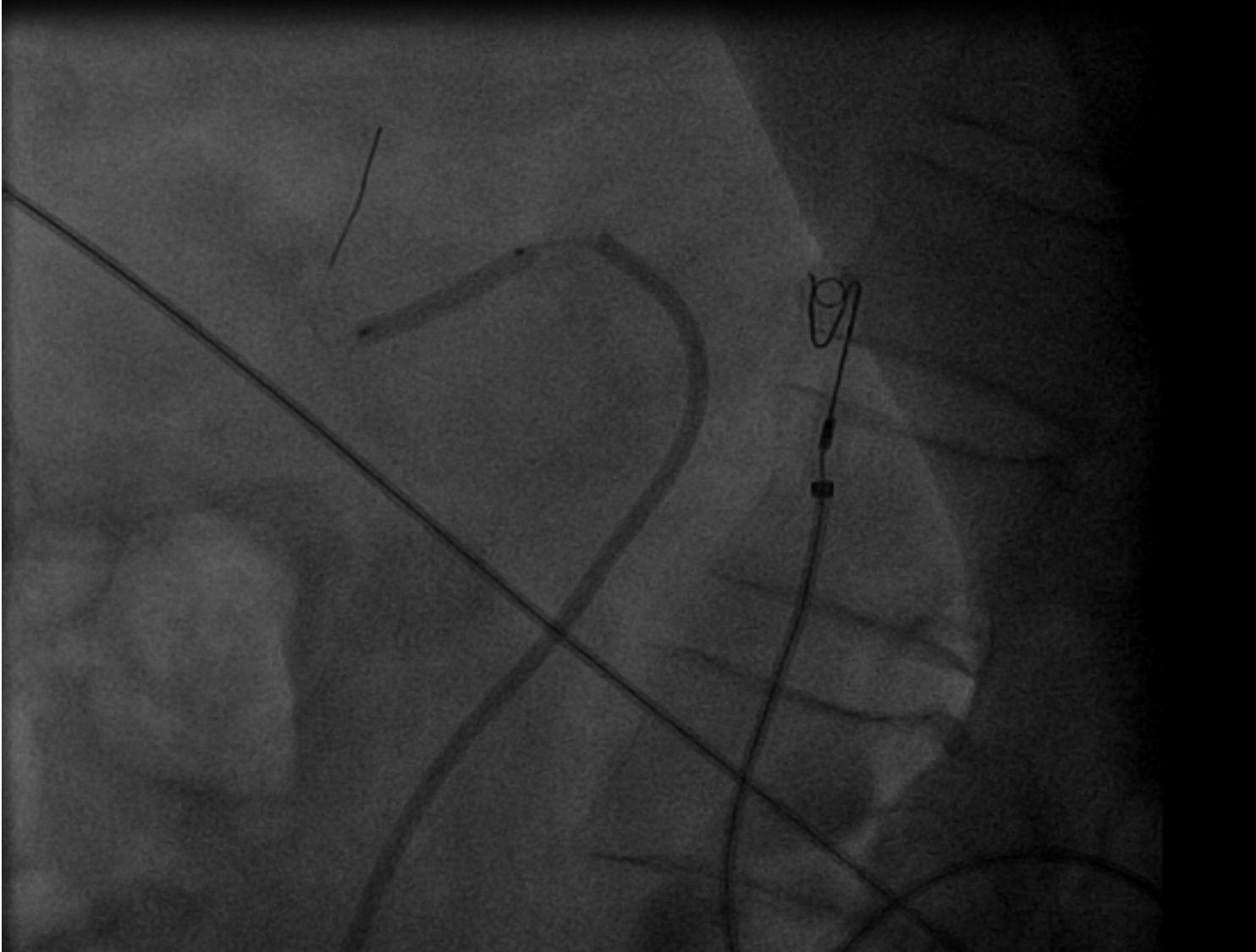

Final



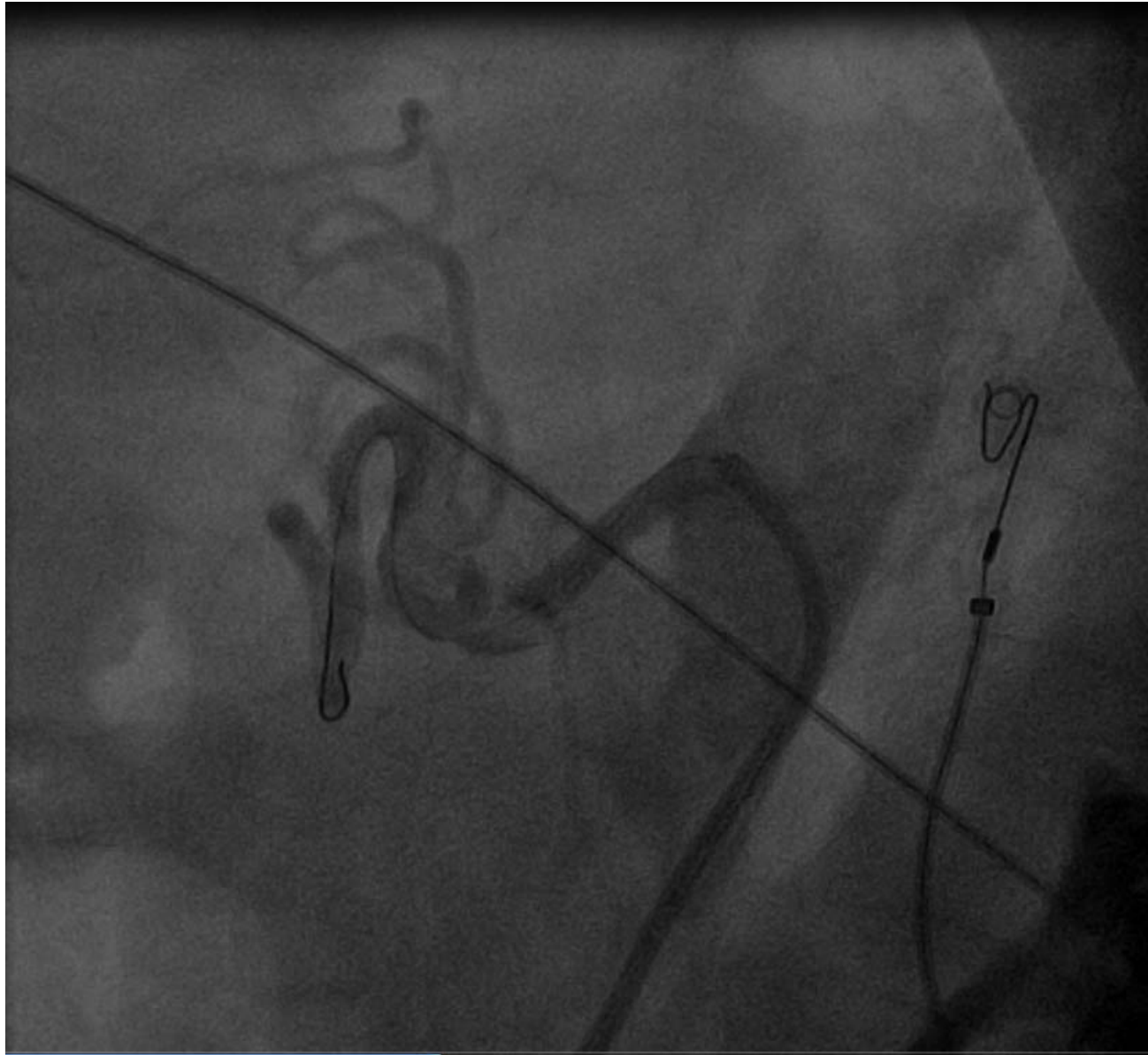

Hastaya 1hafta sonra tekrar batın BT çekildi

- Çölyak trunkus stent açık
- Stent distalinde bifurkasyon düzeyinde anlamlı darlığa sebep olayan trombüs izlendi
- SMA stent açık
- SMA lümeninde anlamlı darlığa sebep olmayan trombüs izlendi
- Hasta 10 gün sonra taburcu edildi