

1.OLGU

- 53 yaşında erkek hasta HK
- Kararlı angina son 10 gün içinde artış göstermiş.
- HT, DM tanıları mevcut. Sigara ve aile öyküsü de pozitif.
- Treadmill Egzersiz Testi: **Pozitif.**
- Yapılan KAG de: **3 damar hastalığı**
LAD: prox. segm. %70 darlık
CXA: orta segm. başından total tıkalı
RCA: orta segm. başında ve sonunda %80 iki darlık var
- **İşlem :** PTCA + STENT 5 (DES) uygulandı (03.08.10)
1. ay efor testi: negatif
6. ay efor testi: göğüs ağrısı şikayeti olması üzerine talyum sintigrafisi istendi **normal** bulundu

1.OLGU

LAD Giriřim Öncesi RAO

ExtremePACS AVI sekansı

HASAN KISAKUREK

3122-23-2010 (M)

01.01.0001 00:00:00

XA

59 Kesit

1.OLGU

CXA Giriřim Öncesi RAO

ExtremePACS AVI sekansı

HASAN KISAKUREK

3122-23-2010 (M)

01.01.0001 00:00:00

XA

87 Kesit

1.OLGU

RCA Giriřim Öncesi LAO

ExtremePACS AVI sekansı

HASAN KISAKUREK

3122-23-2010 (M)

01.01.0001 00:00:00

XA

98 Kesit

1.OLGU

LAD Giriřim Öncesi RAO

ExtremePACS AVI sekansı

HASAN KISAKUREK

3122-23-2010 (M)

01.01.0001 00:00:00

XA

59 Kesit

1.OLGU

LAD Girişim Öncesi LAO Lateral

ExtremePACS AVI sekansı

HASAN KISAKUREK

3122-23-2010 (M)

01.01.0001 00:00:00

XA

82 Kesit

1.OLGU

LAD Stent Pozisyonu RAO

ExtremePACS AVI sekansı

HASAN KISAKUREK

3122-23-2010 (M)

01.01.0001 00:00:00

XA

26 Kesit

1.OLGU

LAD Stent Yerleřtirilmesi RAO

ExtremePACS AVI sekansı

HASAN KISAKUREK

3122-23-2010 (M)

01.01.0001 00:00:00

XA

48 Kesit

1.OLGU

LAD Stent Sonrası Kontrol RAO

ExtremePACS AVI sekansı

HASAN KISAKUREK

3122-23-2010 (M)

01.01.0001 00:00:00

XA

61 Kesit

1.OLGU

RCA Giriřim Öncesi LAO

ExtremePACS AVI sekansı

HASAN KISAKUREK

3122-23-2010 (M)

01.01.0001 00:00:00

XA

98 Kesit

1.OLGU

RCA Giriřim Öncesi RAO

ExtremePACS AVI sekansı

HASAN KISAKUREK

3122-23-2010 (M)

01.01.0001 00:00:00

XA

79 Kesit

1.OLGU

RCA Distal Lezyona Balon ve Stent

ExtremePACS AVI sekansı

HASAN KISAKUREK
3122-23-2010 (M)
01.01.0001 00:00:00
XA

13 Kesit

ExtremePACS AVI sekansı

HASAN KISAKUREK
3122-23-2010 (M)
01.01.0001 00:00:00
XA

42 Kesit

1.OLGU

RCA Orta Lezyona Balon ve Stent

ExtremePACS AVI sekansı

HASAN KISAKUREK
3122-23-2010 (M)
01.01.0001 00:00:00
XA

22 Kesit

ExtremePACS AVI sekansı

HASAN KISAKUREK
3122-23-2010 (M)
01.01.0001 00:00:00
XA

44 Kesit

1.OLGU

RCA Stentler Sonrası Kontrol LAO

ExtremePACS AVI sekansı

HASAN KISAKUREK

3122-23-2010 (M)

01.01.0001 00:00:00

XA

80 Kesit

1.OLGU

CXA Giriřim Öncesi RAO

ExtremePACS AVI sekansı

HASAN KISAKUREK

3122-23-2010 (M)

01.01.0001 00:00:00

XA

87 Kesit

1.OLGU

CXA Girişim – 0,014” GW Başarısız
CXA Girişim – Fielder XT GW ile geçildi

ExtremePACS AVI sekansı

HASAN KISAKUREK

3122-23-2010 (M)

01.01.0001 00:00:00

XA

156 Kesit

1.OLGU



CXA Giriřim – TORNUS Animasyon

1.OLGU



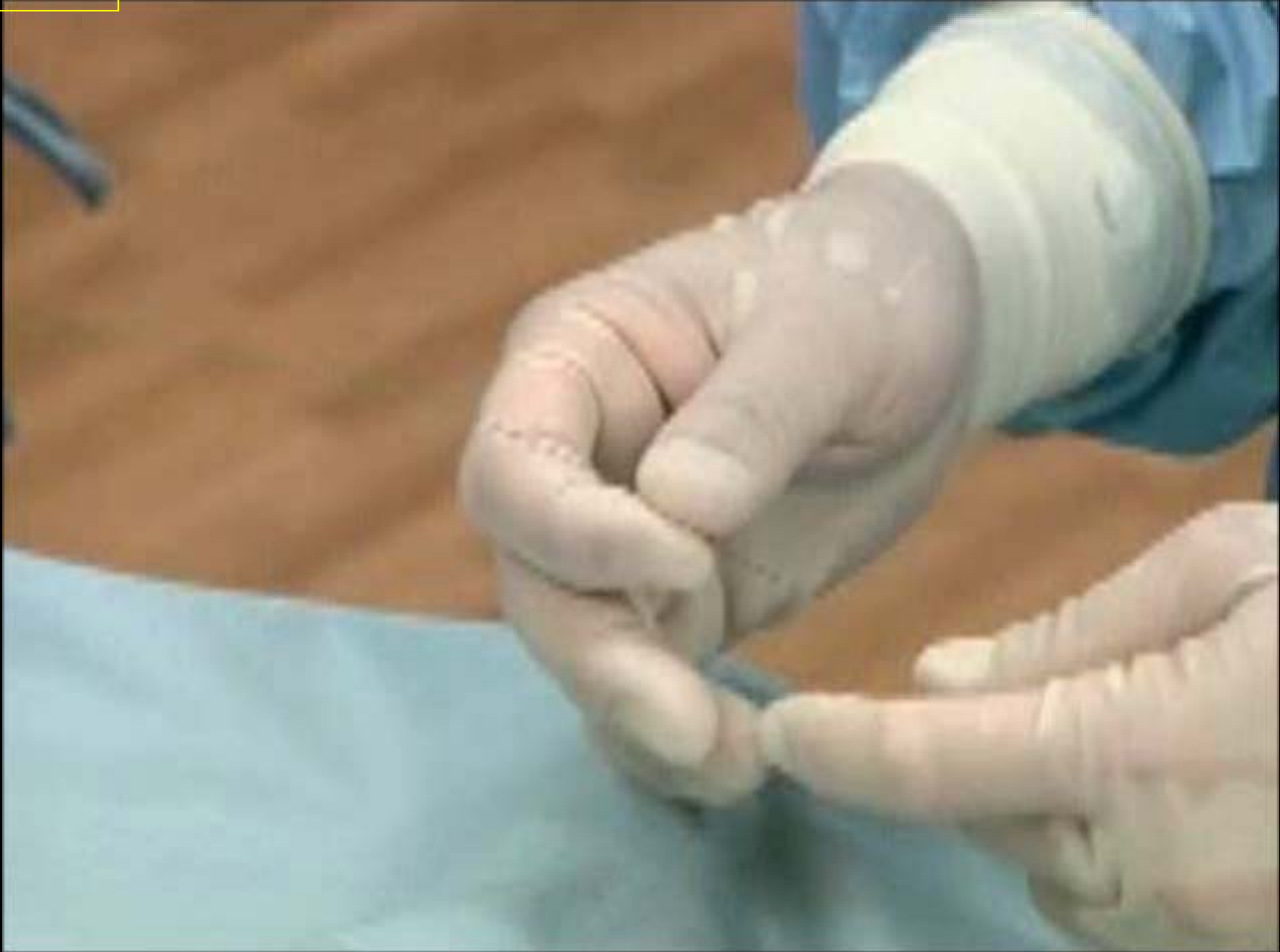

TORNUS Önce Extension GW

1.OLGU



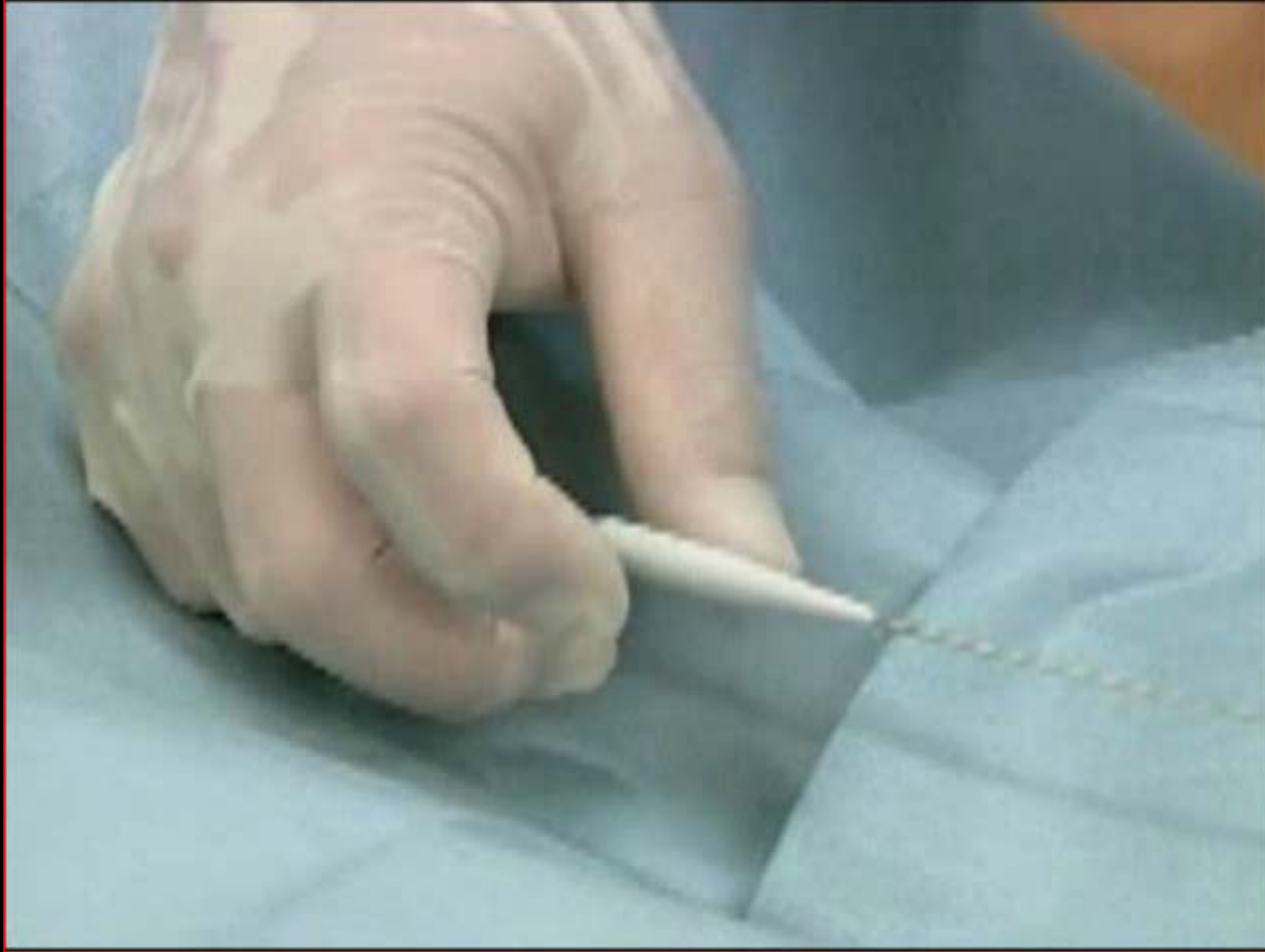

TORNUS Lezyondan Geçerken

1.OLGU



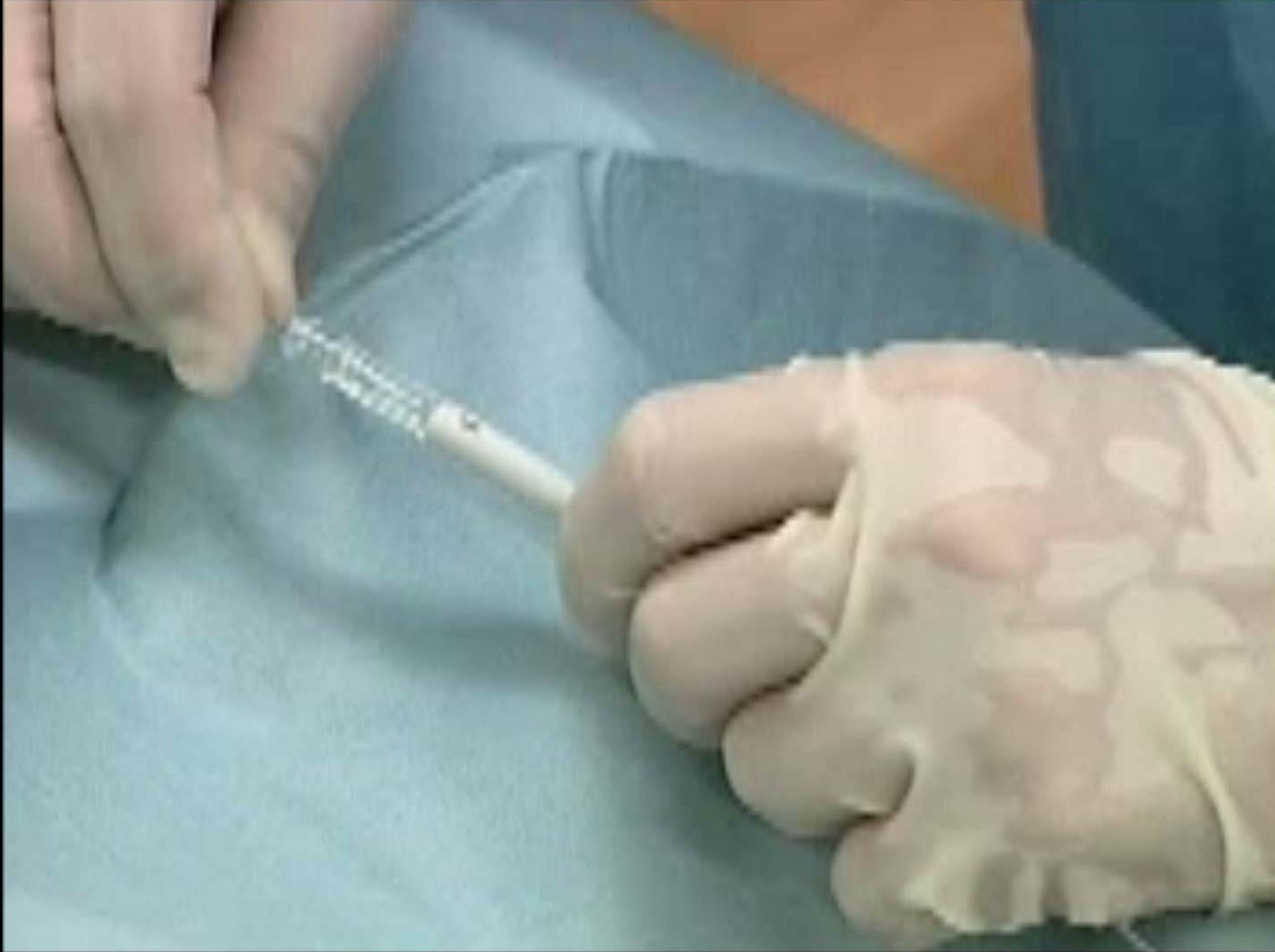

TORNUS Lezyondan Geri Çekerken

1.OLGU

CXA Giriřim – GW Deęiřimi ve 1,25 mm Balon

ExtremePACS AVI sekansı

HASAN KISAKUREK

3122-23-2010 (M)

01.01.0001 00:00:00

XA

31 Kesit

ExtremePACS AVI sekansı

HASAN KISAKUREK
3122-23-2010 (M)
01.01.0001 00:00:00
XA

26 Kesit

CXA Girişim 2,5 mm Balon

ExtremePACS AVI sekansı

HASAN KISAKUREK
3122-23-2010 (M)
01.01.0001 00:00:00
XA

15 Kesit

ExtremePACS AVI sekansı

HASAN KISAKUREK
3122-23-2010 (M)
01.01.0001 00:00:00
XA

14 Kesit

1.OLGU

CXA Giriřim – İlk Stent 2,75 X 28 mm DES

ExtremePACS AVI sekansı

HASAN KISAKUREK

3122-23-2010 (M)

01.01.0001 00:00:00

XA

44 Kesit

1.OLGU

CXA Giriřim – İkinci Stent 2,75 X 18 mm DES

ExtremePACS AVI sekansı

HASAN KISAKUREK

3122-23-2010 (M)

01.01.0001 00:00:00

XA

18 Kesit

1.OLGU

CXA Giriřim – Son Kontrol Anjiyografisi

ExtremePACS AVI sekansı

HASAN KISAKUREK

3122-23-2010 (M)

01.01.0001 00:00:00

XA

68 Kesit

1.OLGU

- **İşlem** : PTCA + STENT 5 (DES) uygulandı (03.08.10)
 - 1. ay** efor testi: negatif
 - 6. ay** efor testi: göğüs ağrısı şikayeti olması üzerine talyum sintigrafisi istendi **normal** bulundu

2.OLGU

- 65 yaşında erkek hasta VK
- HTA, HL
- 9 yıl önce CXA ve RCA' a DES
- Yakınmalarının devam etmesi üzerine yapılan KAG sonrası 05.06.06 da **CABG X 3** (LIMA-LAD, free RIMA-Dx, Ao-RDP) op. uygulanmış.
- Kararlı Angina başlamış
- Talyum: Apikal ve lateral iskemi
- KAG: **LMCA lezyonu+ 2 damar hastalığı**
LAD prox segm %70-80 darlık, **LIMA-LAD** açık
CXA çıkış yerinde subtotal darlık, ardından stent yeri açık, stent sonundan itibaren total tıkalı
RCA stent yerleri açık. **Ao-RDP** grefti açık
- LMCA, CXA ostium ve CXA-OM1 bifurkasyona PTCA+STENT (DES) uygulandı. (26.01.11)

CXA ve LAD Girişim Öncesi RAO

ExtremePACS AVI sekansı

VEFİK KORAL
0403-04-2011 (M)
01.01.0001 00:00:00
XA

53 Kesit

LAD Giriřim Öncesi AP Crn

ExtremePACS AVI sekansı

VEFİK KORAL
0403-04-2011 (M)
01.01.0001 00:00:00
XA

55 Kesit

LIMA LAD Giriřim Öncesi AP

ExtremePACS AVI sekansı

VEFİK KORAL

0403-04-2011 (M)

01.01.0001 00:00:00

XA

113 Kesit

RCA Giriřim Öncesi LAO

ExtremePACS AVI sekansı

VEFİK KORAL

0403-04-2011 (M)

01.01.0001 00:00:00

XA

74 Kesit

Ao-RCA Giriřim Öncesi LAO

ExtremePACS AVI sekansı

VEFİK KORAL

0403-04-2011 (M)

01.01.0001 00:00:00

XA

98 Kesit

CXA Giriřim Öncesi RAO ve RCA'dan Kollateraller

ExtremePACS AVI sekansı

VEFİK KORAL
0403-04-2011 (M)
01.01.0001 00:00:00
XA

53 Kesit

ExtremePACS AVI sekansı

VEFİK KORAL
0403-04-2011 (M)
01.01.0001 00:00:00
XA

102 Kesit

CXA Giriřim Fielder XT

ExtremePACS AVI sekansı

VEFİK KORAL
0403-04-2011 (M)
01.01.0001 00:00:00
XA

96 Kesit

CXA Giriřim 2.0 mm Balon

ExtremePACS AVI sekansı

VEFİK KORAL
0403-04-2011 (M)
01.01.0001 00:00:00
XA

37 Kesit

CXA Giriřim CXA ve OM dala 2 GW 2.0 mm balon ile dilatasyon

ExtremePACS AVI sekansı

VEFİK KORAL
0403-04-2011 (M)
01.01.0001 00:00:00
XA

51 Kesit

ExtremePACS AVI sekansı

VEFİK KORAL
0403-04-2011 (M)
01.01.0001 00:00:00
XA

24 Kesit

CXA Giriřim 3.0 mm Balon dilatasyon

ExtremePACS AVI sekansı

VEFIK KORAL
0403-04-2011 (M)
01.01.0001 00:00:00
XA

12 Kesit

CXA Giriřim 3.0 mm Balon sonrası

ExtremePACS AVI sekansı

VEFİK KORAL

0403-04-2011 (M)

01.01.0001 00:00:00

XA

49 Kesit

CXA Giriřim OM : 2,5 X18, CXA : 2,5X12mm DES

ExtremePACS AVI sekansı

VEFİK KORAL
0403-04-2011 (M)
01.01.0001 00:00:00
XA

49 Kesit

CXA Giriřim OM : 2,5 X18, CXA : 2,5X12mm DES

ExtremePACS AVI sekansı

VEFIK KORAL

0403-04-2011 (M)

01.01.0001 00:00:00

XA

31 Kesit

CXA Giriřim OM : 2,5, CXA : 2,5 balon geri çekilerek tekrar kissing balon

ExtremePACS AVI sekansı

VEFIK KORAL

0403-04-2011 (M)

01.01.0001 00:00:00

XA

44 Kesit

CXA Giriřim Sonrası RAO

ExtremePACS AVI sekansı

VEFİK KORAL

0403-04-2011 (M)

01.01.0001 00:00:00

XA

62 Kesit

ExtremePACS AVI sekansı

VEFIK KORAL
0403-04-2011 (M)
01.01.0001 00:00:00
XA

62 Kesit

CXA Giriřim Sonrası LAO Cau

ExtremePACS AVI sekansı

VEFIK KORAL

0403-04-2011 (M)

01.01.0001 00:00:00

XA

65 Kesit

3.OLGU

- 51 yaşında erkek hasta CD
- Son 3 aydır olağandan fazla eforla gelen göğüs ağrısı şikayeti mevcut (FK CCS II)
- HTA (+), HL (+), Sigara (+)
- Dış merkez EKO: Normal sınırlarda
- Yapılan KAG' de: **3 damar hastalığı** ile CABG önerilmiş.
- **LAD** : orta segm. % 70 darlık var
CXA : prox. segm. itibaren tam tıkalı
RCA : prox. Segm. %90, orta segm. subtotal darlık var
- **İşlem** :PTCA +STENT 5 (DES) uygulandı.(09.02.11)